

DIFFERENTIALDIAGNOSE OSSÄRER RIESENZELLÄSIONEN:



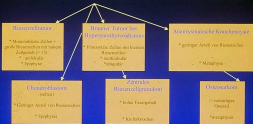

CAVE:
 Ohne Röntgenbild keine osteopathologische Diagnose !!

bei Sehnen-, Gelenk- und Mundschleimhauterregung:
 * Epulis gigantocellulares
 * PVNS (Pigmentierte villonoduläre Synovitis)